

Alexis LACOUT – Pierre Yves MARCY

Homme de 68 ans

Prothèse de hanche droite infectée - sepsis

Cliché thoracique de contrôle au lit de face





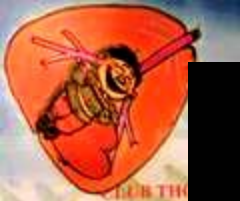

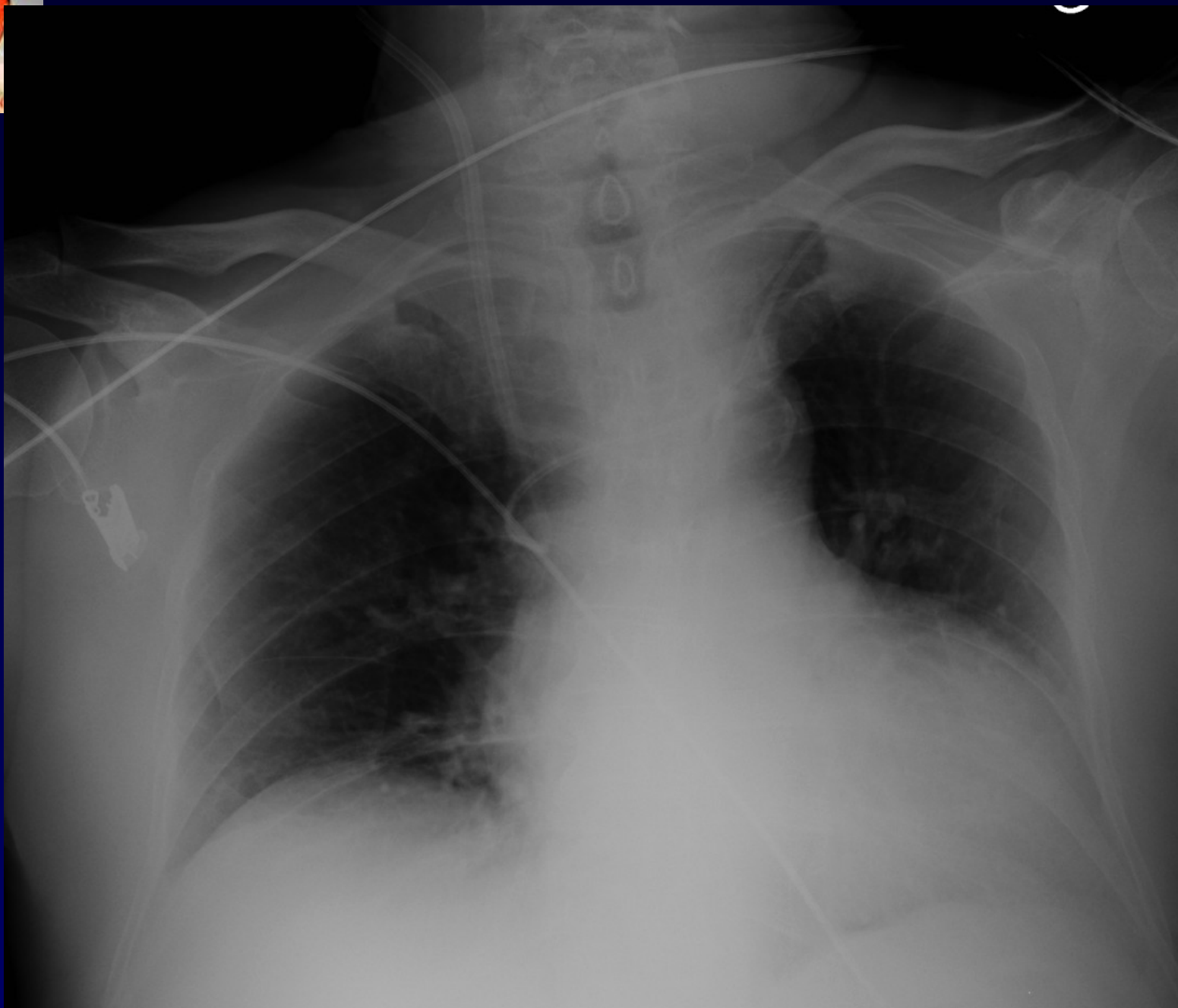

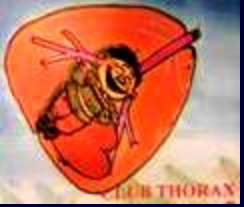

Diagnostic ?

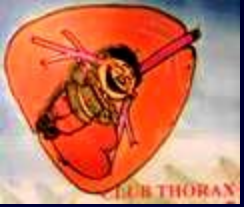

Diagnostic ?

KT sous clavier gauche mal positionné

Aspect court sur le cliché de face – extrémité pas à la
jonction VCS atrium

Extrémité dans la crosse azygos





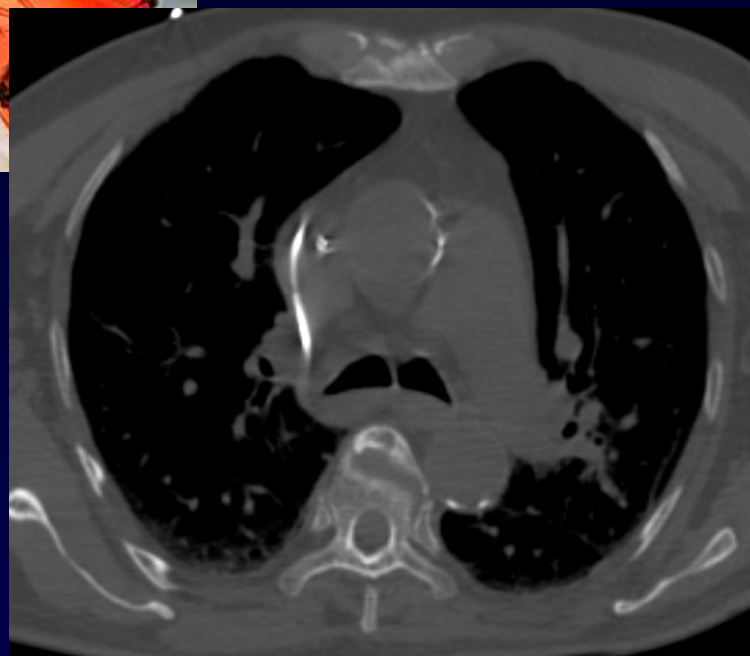

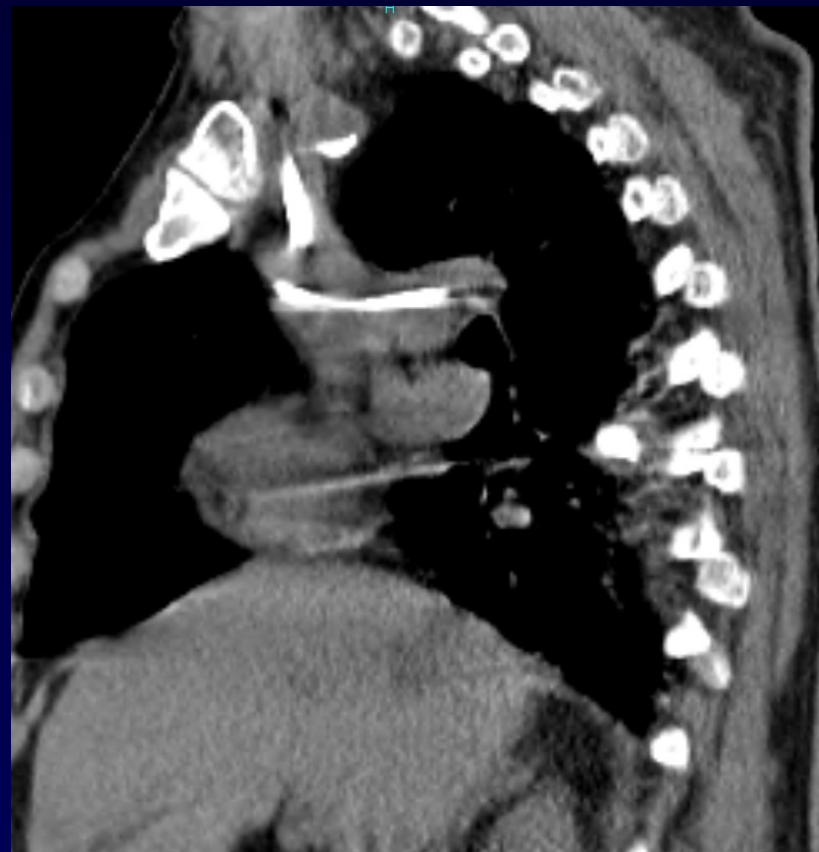

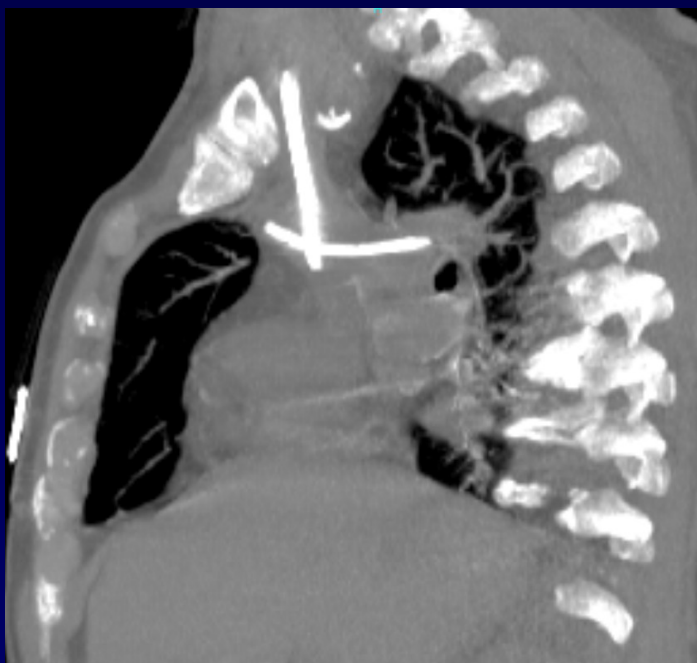

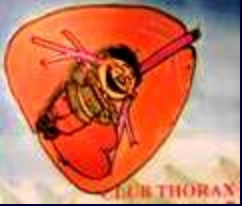

KT sous clavier gauche « azygos »

- Risque de fistule azygo-trachéale
- Risque de thrombose et pseudo anévrisme si fort débit et ou chimiothérapie

10% des KT gauches ont un risque de malposition initiale car la terminaison du TVIG fait face à l'abouchement terminal de la crosse Azygos dans la VCS.

Rôle également des efforts de toux et manoeuvres de Valsalva dans les malpositions secondaires

A priori repositionnement secondaire percutané par voie fémorale recommandée